



Patientin:
Wiederherstellung der
Oberkieferfrontzahn-
ästhetik



Behandler:
Dr. Markus Schlee
Spezialist für Par-
odontologie und
Implantologie
Bayreuther Straße 39
91301 Forchheim

**Zahntechnische
Ausführung:**
ZTM Stefan Schunke
Zahntechnisches
Laboratorium Schunke
Alte Reutstraße 170
90765 Fürth
E-Mail:
st.schunke@gmx.de





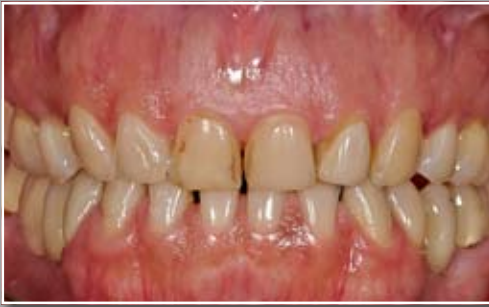

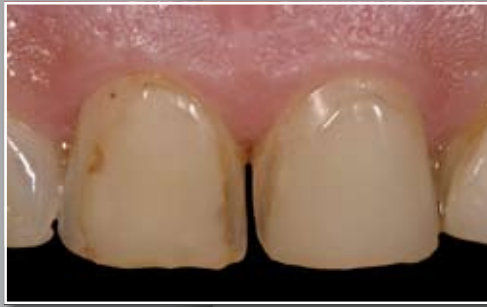

Ausgangssituation:
Unschön verfärbte und abradier-
te Oberkieferfrontzähne mit
Diastema zwischen den Inzisivi.



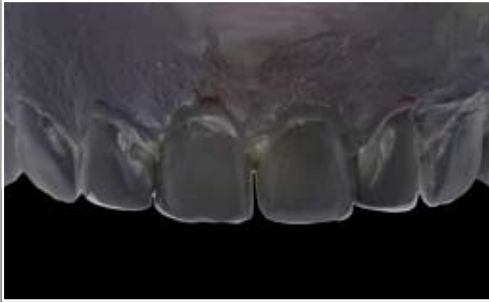

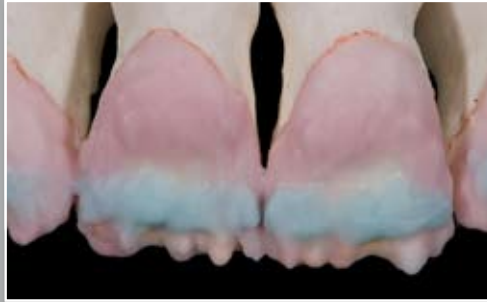

Lösung: Die Oberkieferfront der
Patientin sollte mittels Veneers
(Creation, AmannGirrbach, Ko-
blach, Österreich) von 13 bis 23
ersetzt werden. Das Zahnfleisch
wurde durch entsprechende
Chirurgie in die richtigen
Verhältnisse gebracht. Da die
Veneers teilweise nicht korrekt
platziert werden konnten,
musste ihre Herstellung zum
Teil wiederholt werden.

